

Âgé de 6 ans, Milo souffre d'une myocardite et de graves lésions après l'injection Pfizer

écrit par Jules Ferry | 11 février 2022





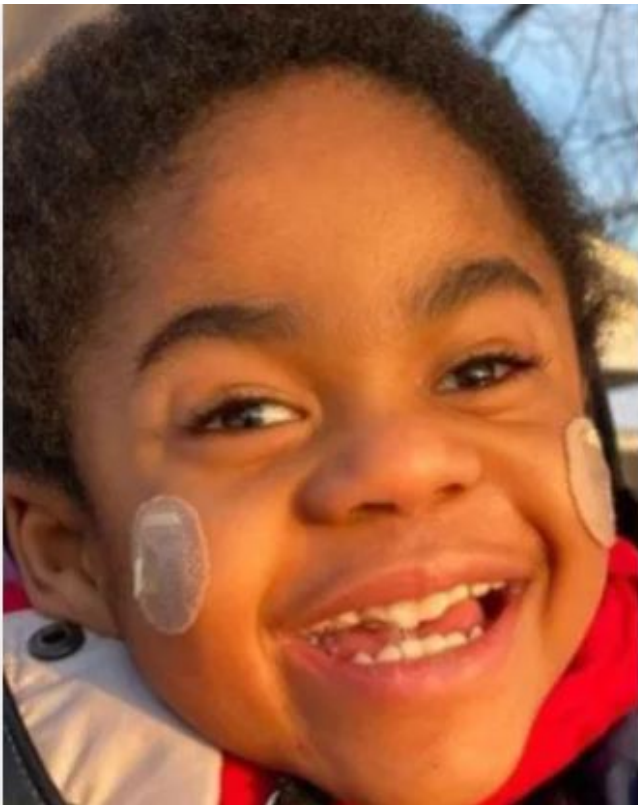

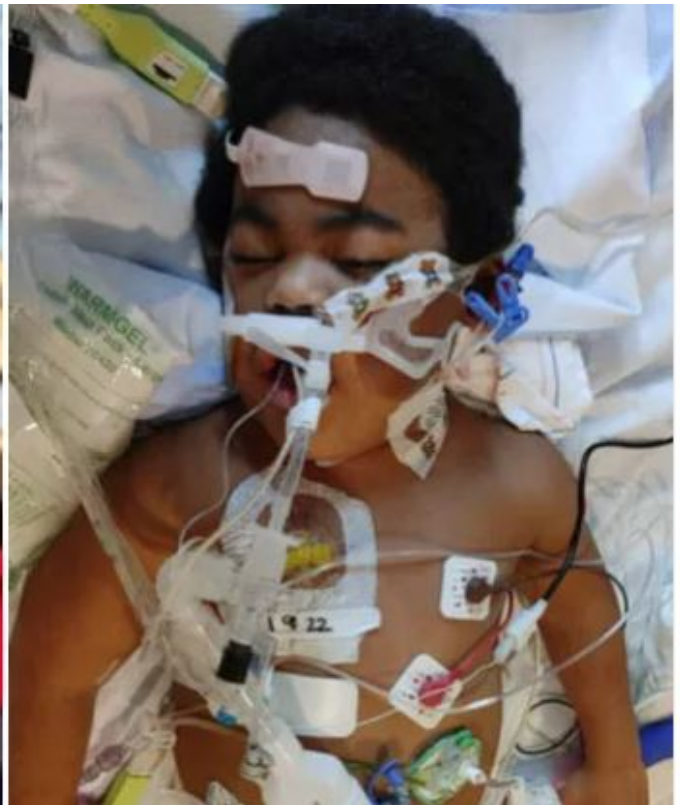

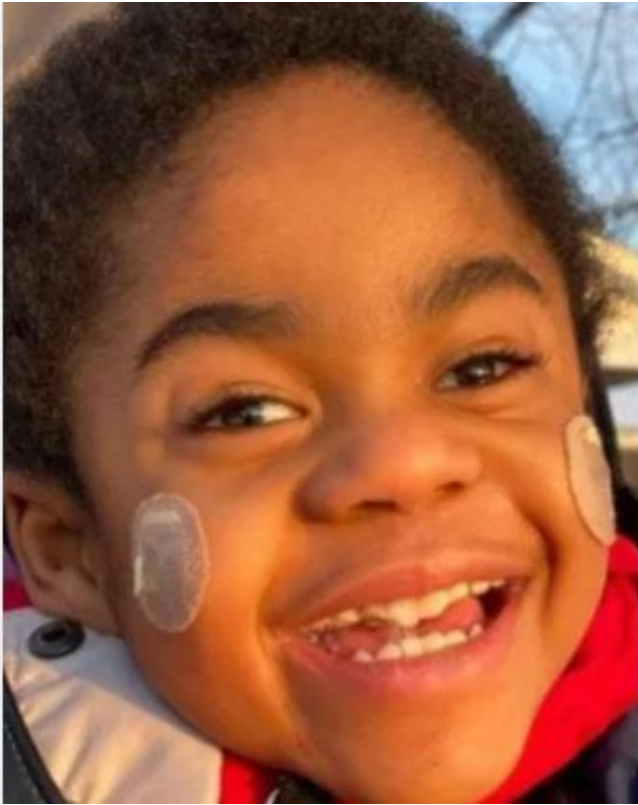

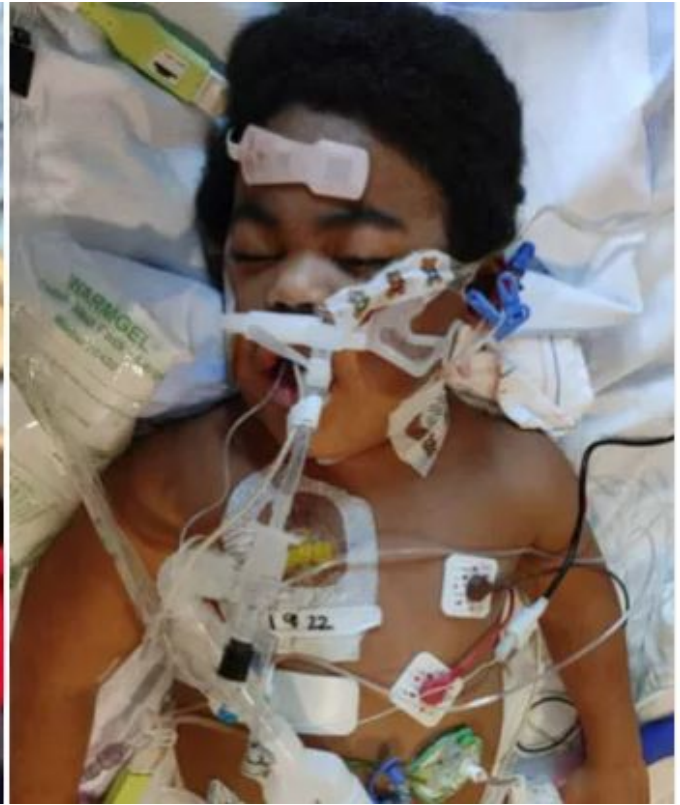

Minnesota, États-Unis

Milo Edberg, qui début décembre, avant l'administration du vaccin Covid de Pfizer, était alerte et marchait de manière autonome (malgré des problèmes à la naissance), est maintenant cloué à son lit d'hôpital après avoir été diagnostiqué de myocardite (inflammation du muscle cardiaque).



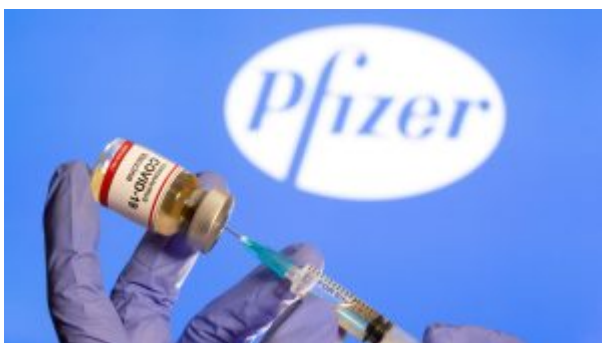

Le 10 décembre 2021, Milo a reçu le vaccin Pfizer et, peu après, a souffert de **difficultés respiratoires**. Deux jours plus tard, il a été admis au Masonic Children's Hospital du Minnesota, où il a été **intubé** et où on lui a diagnostiqué une **myocardite**.

MYOCARDITE



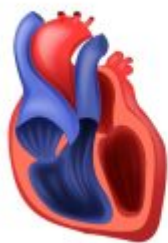

Coeur sain



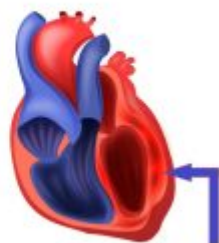

Myocardite (inflammation du muscle cardiaque)

Il est resté intubé pendant un mois et demi et est toujours à l'hôpital près de deux mois plus tard. **Milo est incapable de s'asseoir tout seul ou même d'avaler sa propre salive.**

Sa mère, Carrie : "Il allait bien, puis tout s'est gâté".



[Facebook](#)

La vie de Milo n'a jamais été facile. Il est né prématurément à seulement 23 semaines et a lutté contre une maladie pulmonaire chronique tout au long de sa vie.

Malgré ses difficultés, il a appris à marcher et était vif et expressif début décembre, selon sa mère, lorsqu'un médecin de l'hôpital pour enfants Masonic a décidé qu'il

avait besoin de l'injection anti-Covid-19.

La mère de Milo explique qu'elle ne voulait pas que son fils soit vacciné, cependant, son médecin a dit qu'il était particulièrement à risque pour un "cas grave (de Covid)".



En fin de compte, Carrie a suivi la recommandation du médecin, qui lui a dit que l'injection était "sûre et inoffensive."

"Je suis allée à l'encontre de mon instinct et j'ai dit, OK, fais-le. Malheureusement, on ne peut pas remonter le temps. Pendant tout ce temps, les médecins n'ont pas été capables d'expliquer clairement la souffrance de Milo", a déclaré sa mère.

https://resistancerepublicaine.com/wp-content/uploads/2022/02/20220207_210944-1.mp4